# ANATOMIA PESCOÇO



**SERVIÇO DE CABEÇA E PESCOÇO**  
**HUWC**  
**MÁRIO SÉRGIO R. MACEDO**



**Andreas Vesalius**

# MÚSCULOS DO PESCOÇO

**Grupos:**

- anterior**
- lateral**
- posterior**
- pré-vertebral**

# Grupo Anterior

## Platisma





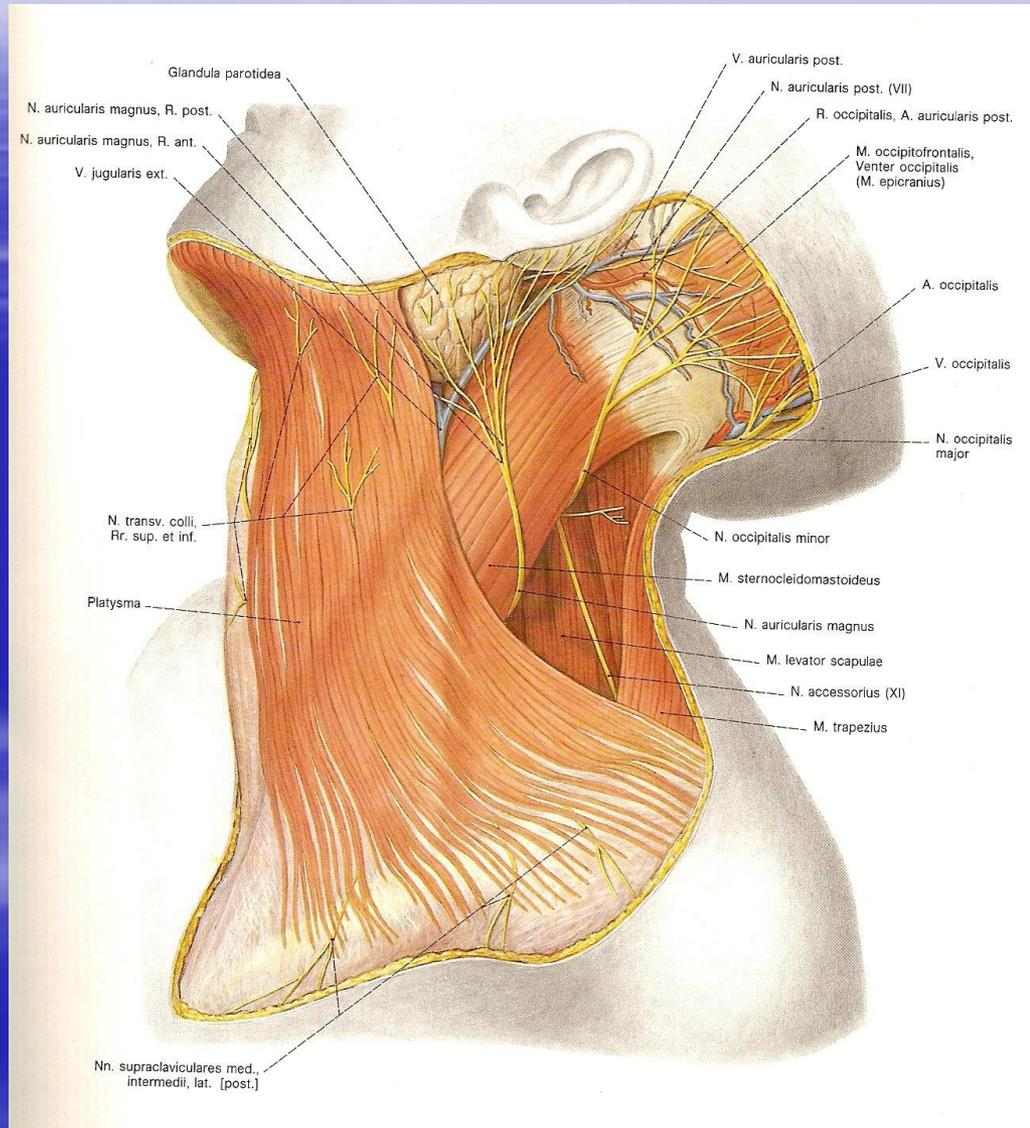

# Grupo Anterior

## Estilo-hióideo



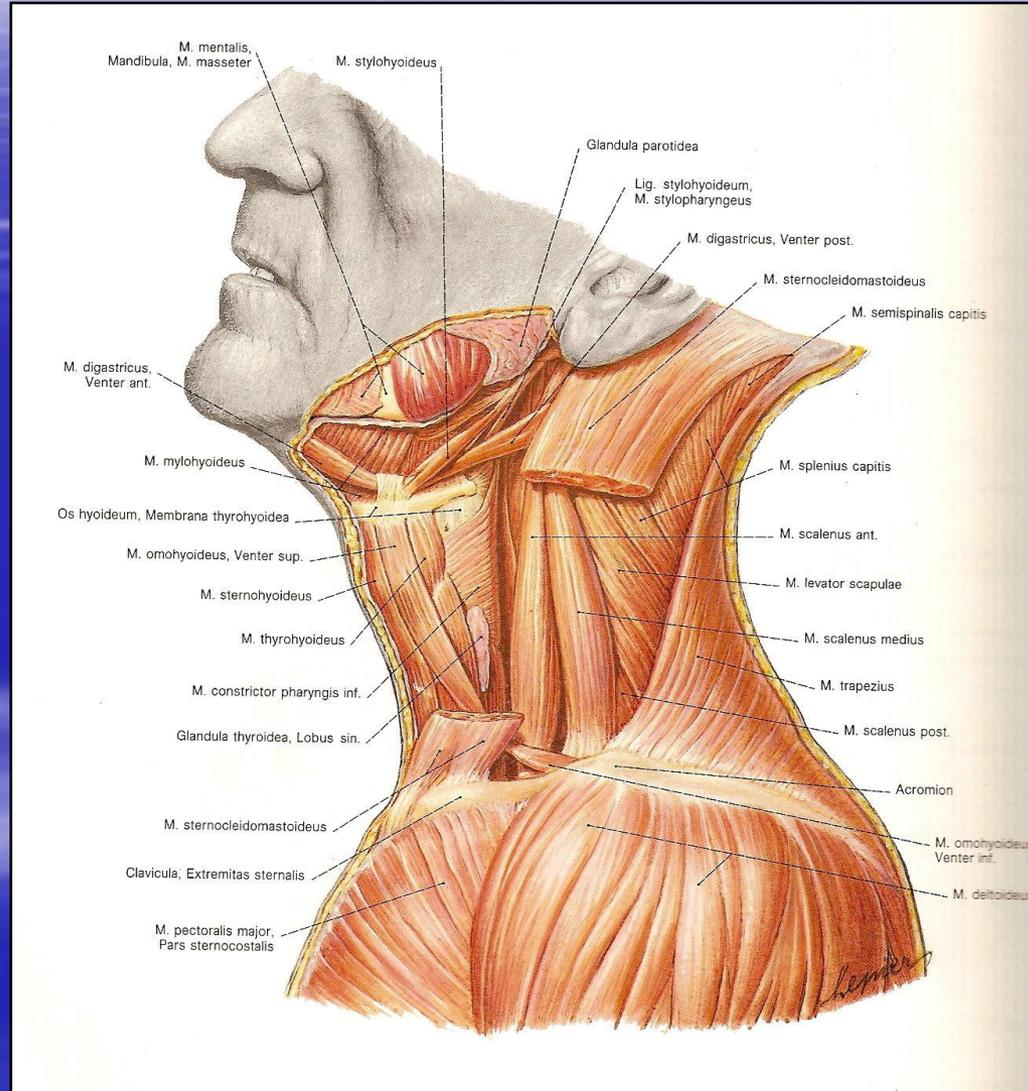

# Grupo Anterior

## Milo-hióideo

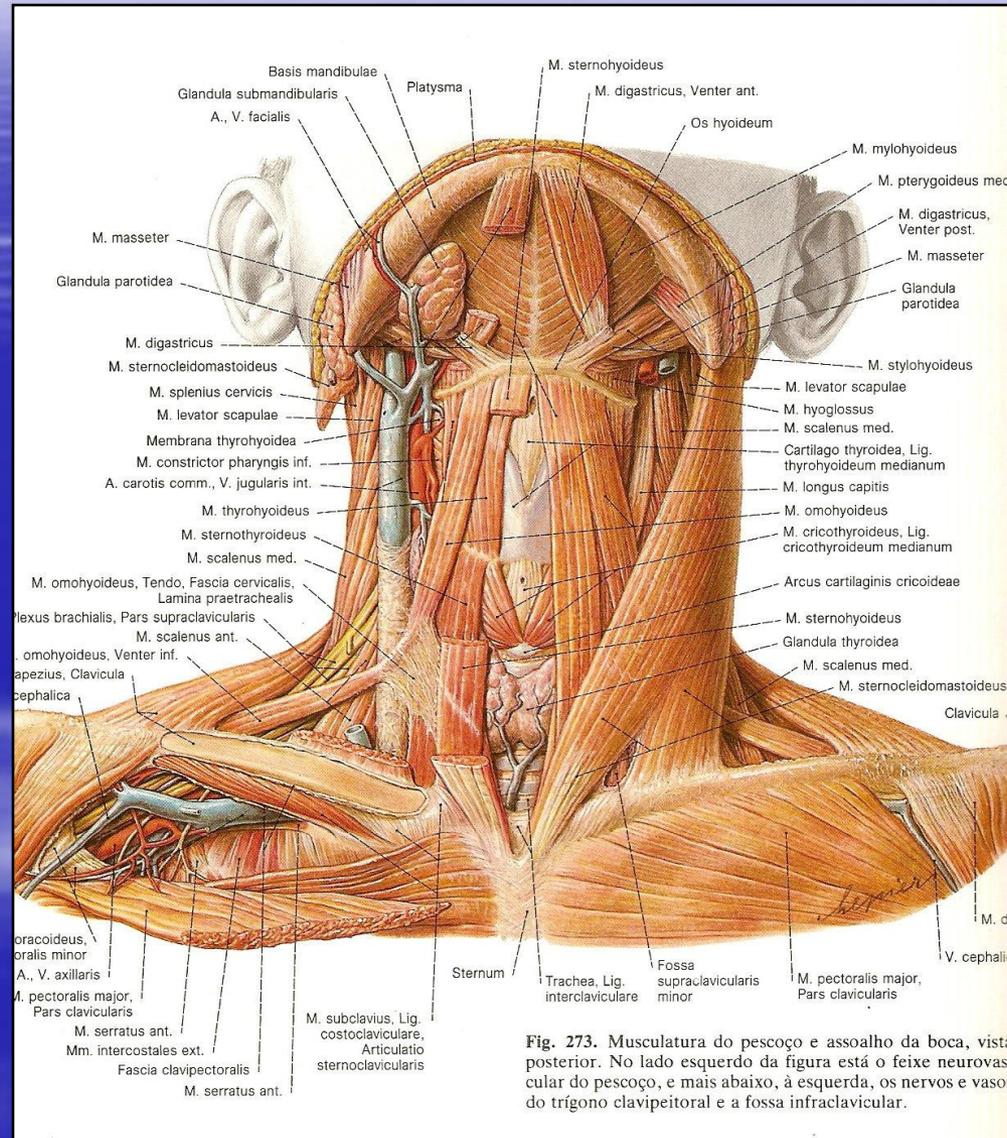

Fig. 273. Musculatura do pescoço e assoalho da boca, vista posterior. No lado esquerdo da figura está o feixe neurovascular do pescoço, e mais abaixo, à esquerda, os nervos e vasos do trígono clavipeitoral e a fossa infraclavicular.

# Grupo Anterior

## Gênio-hióideo



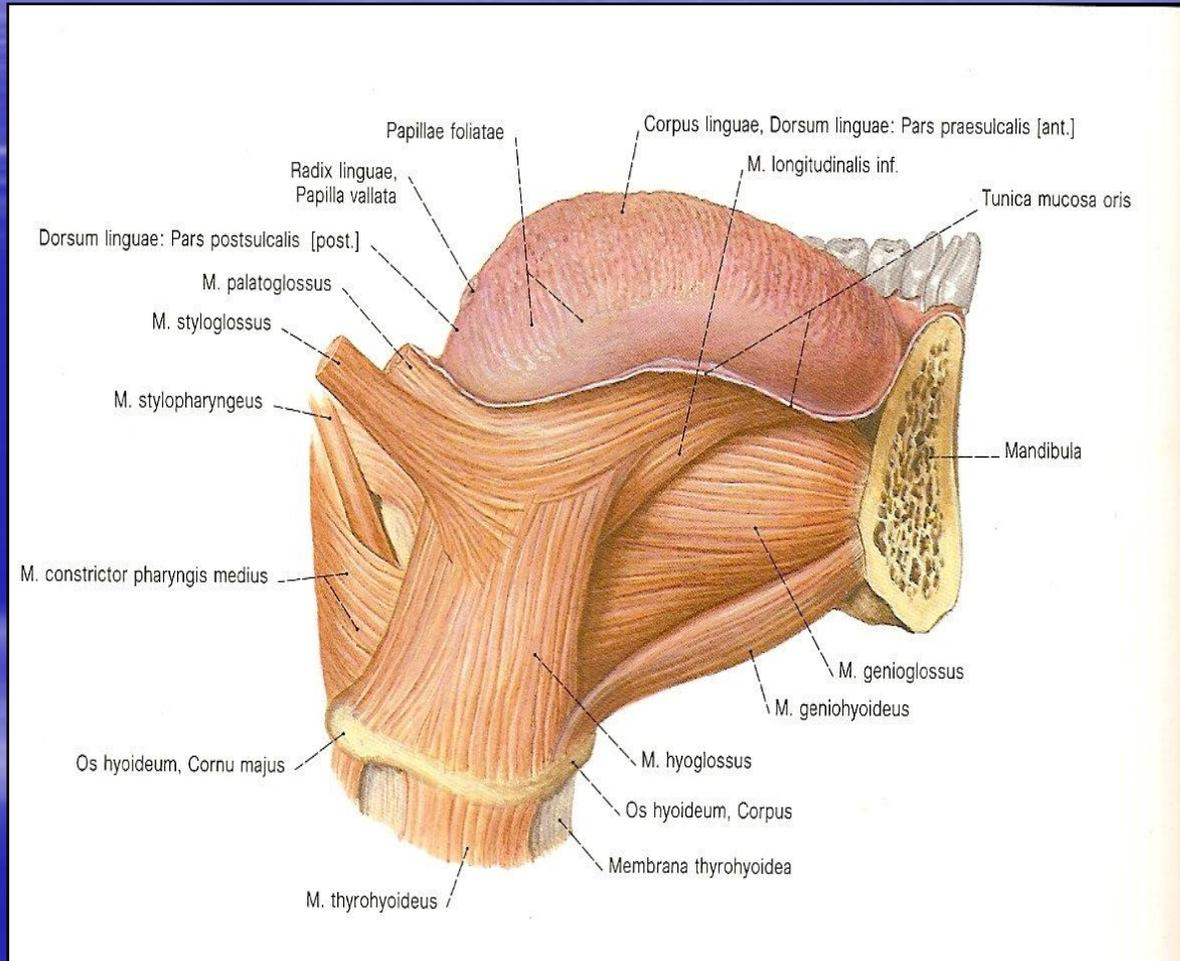

# Musc. Infra-hióideos

Omo-hióideo

Esterno-hióideo

Esternotireóideo

Tireo-hióideo

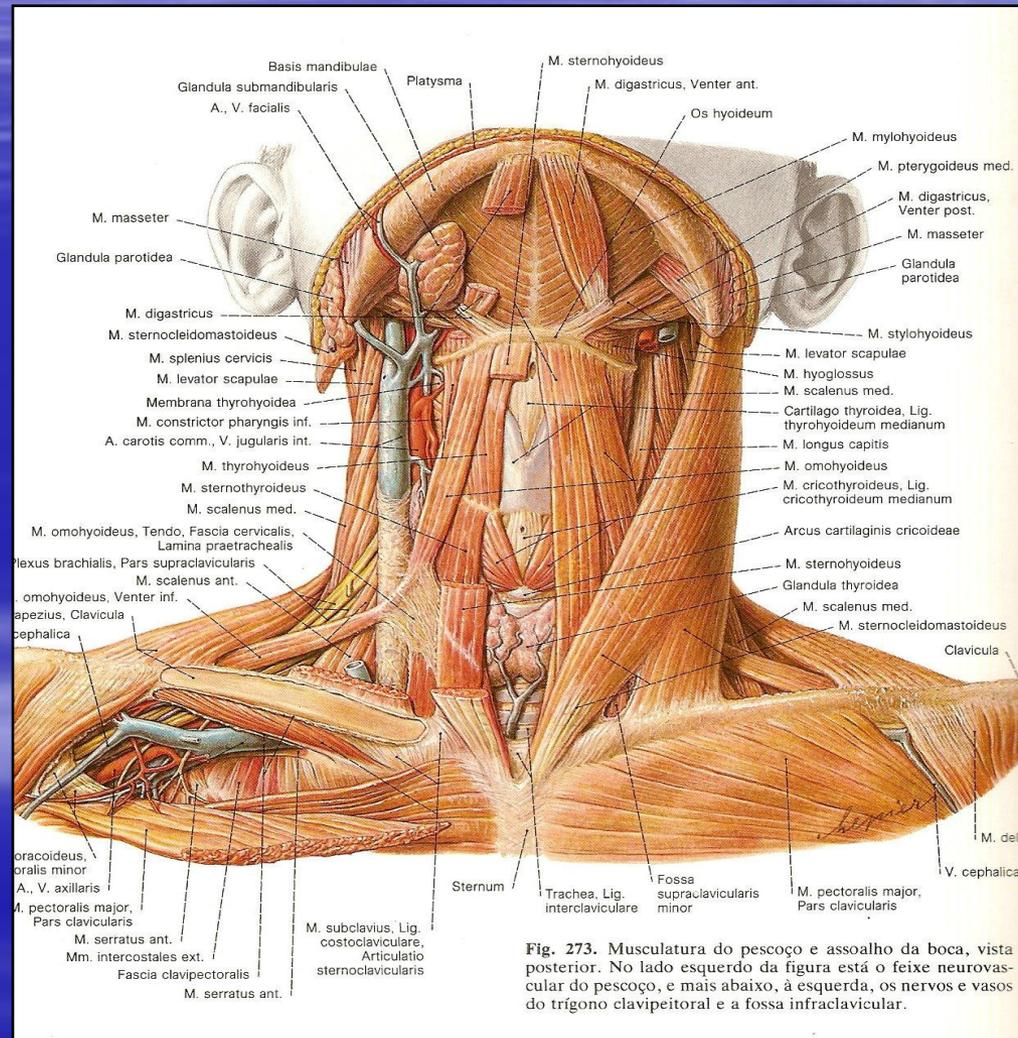

Fig. 273. Musculatura do pescoço e assoalho da boca, vista posterior. No lado esquerdo da figura está o feixe neurovascular do pescoço, e mais abaixo, à esquerda, os nervos e vasos do triângulo clavipectoral e a fossa infraclavicular.

# Grupo Lateral

## Esternocleidomastódeo

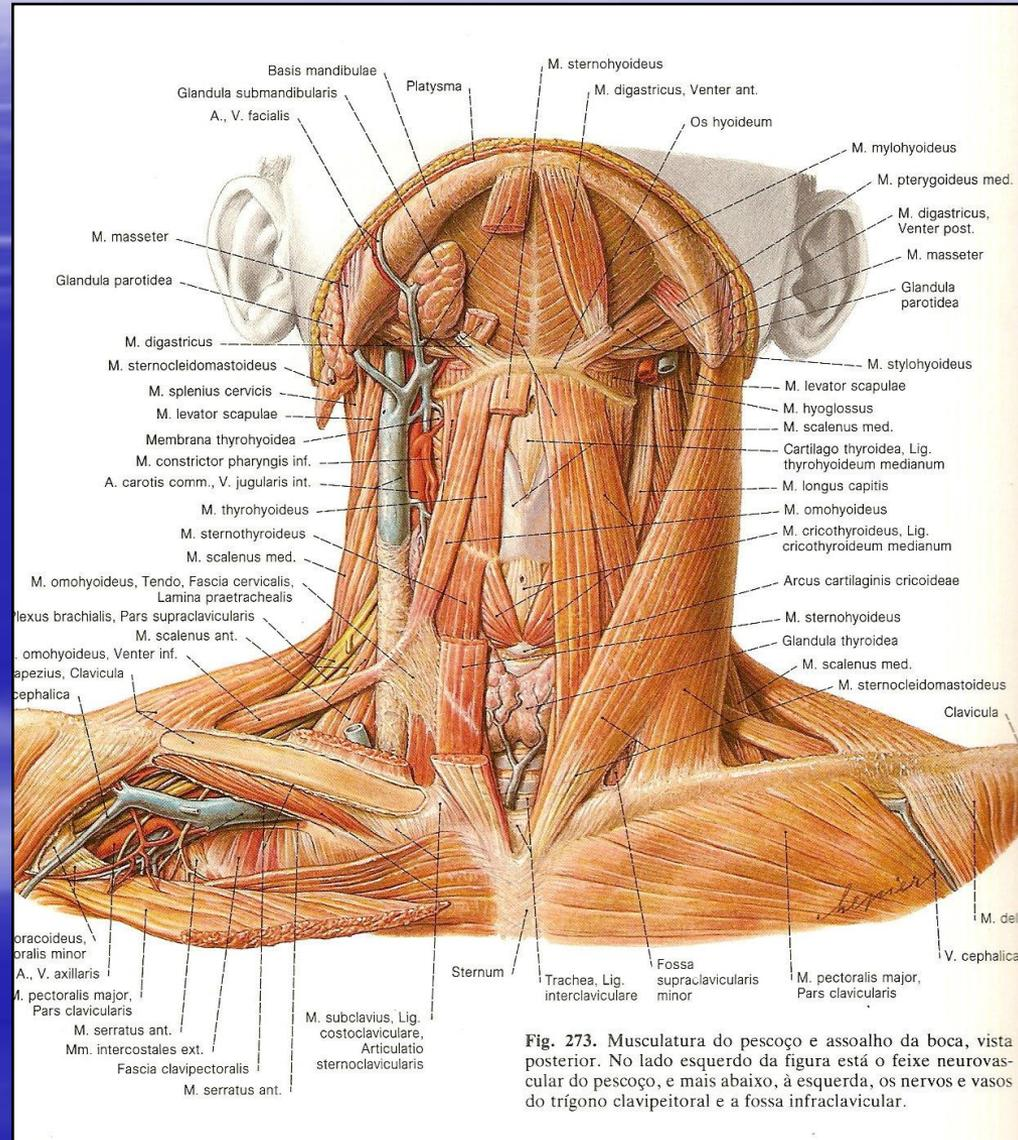

Fig. 273. Musculatura do pescoço e assoalho da boca, vista posterior. No lado esquerdo da figura está o feixe neurovascular do pescoço, e mais abaixo, à esquerda, os nervos e vasos do triângulo clavipectoral e a fossa infraclavicular.

# Grupo Lateral

## Escalenos



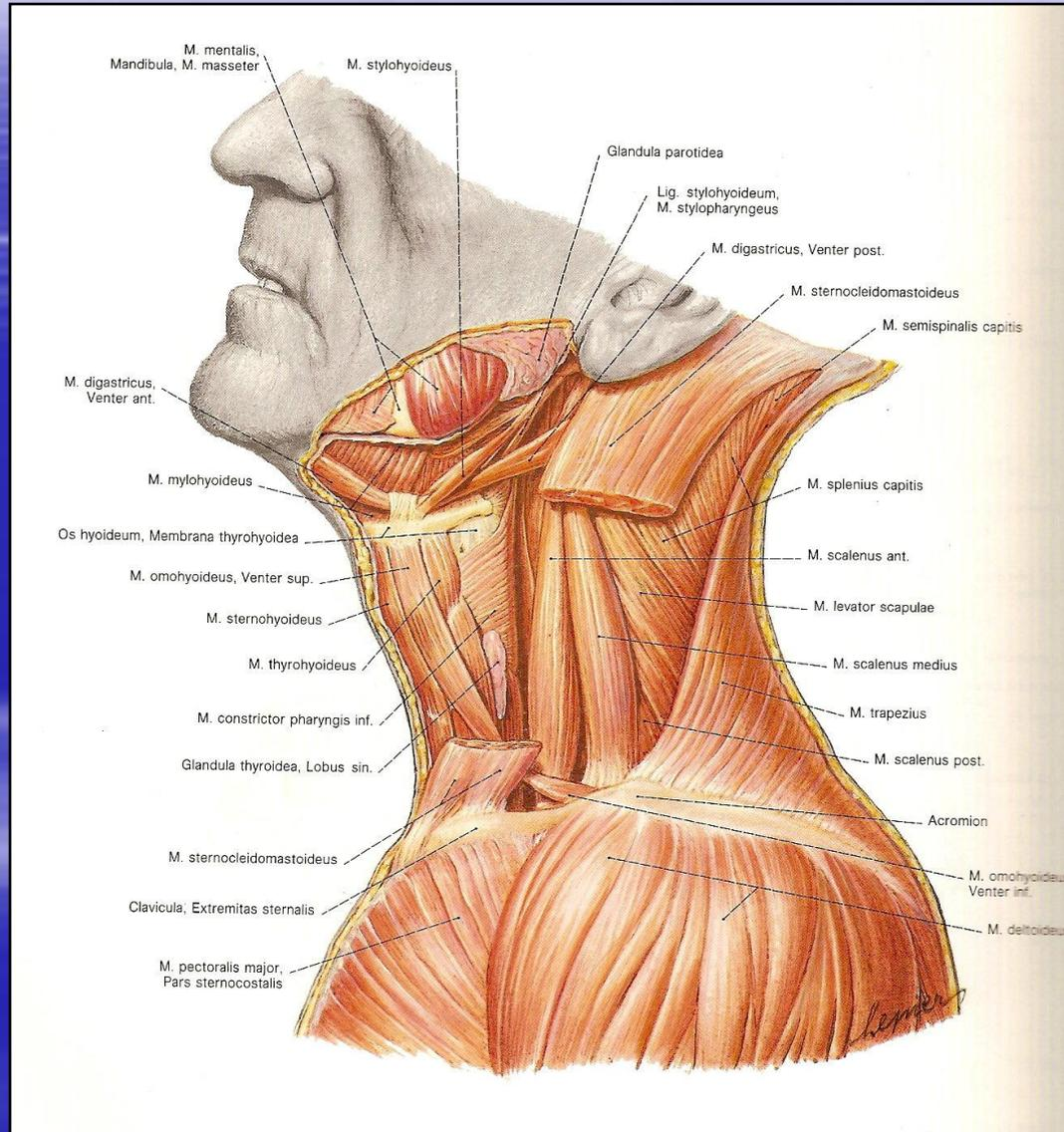

# Grupo Posterior

## Trapézio



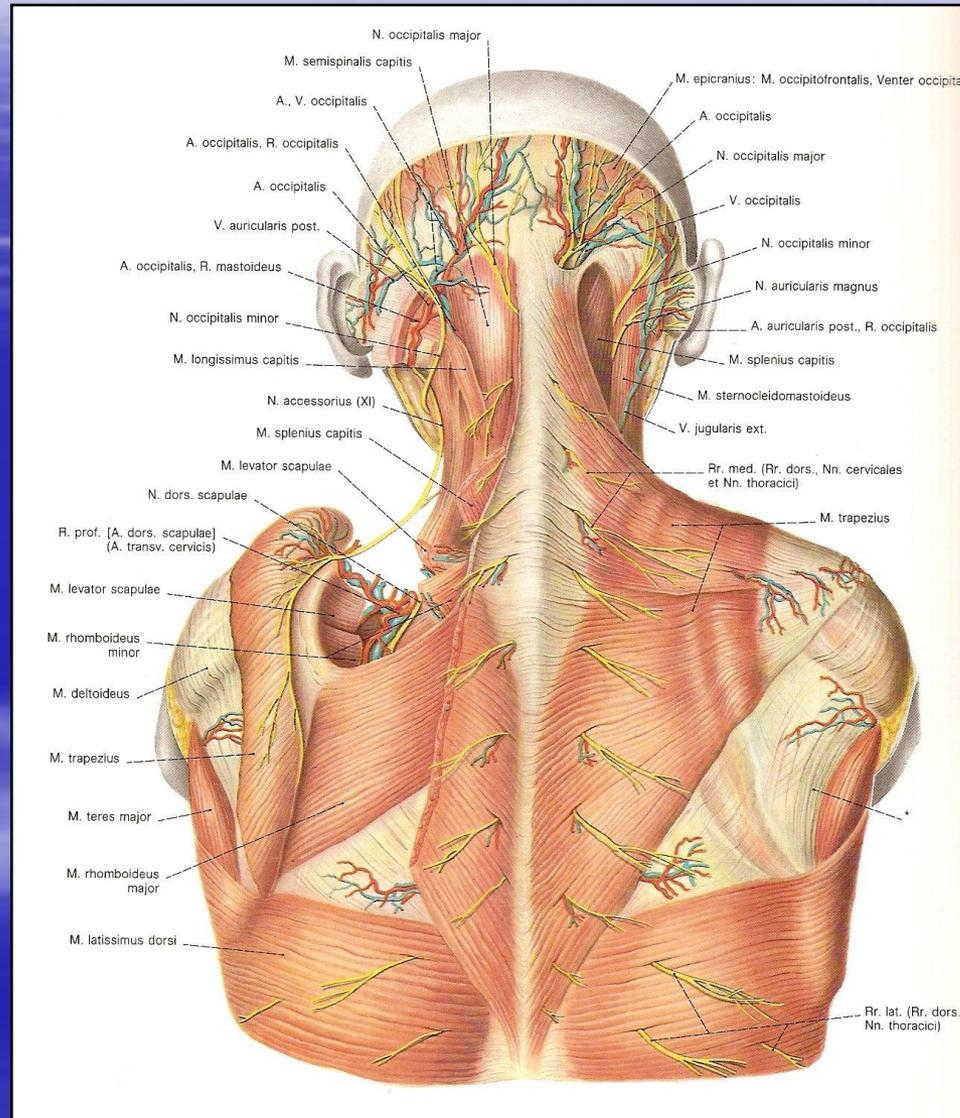

# Grupo Posterior

**Levantador da escápula**

**Esplênios da cabeça**

**Semi-espinhais**

**Retro posterior maior**

**Retro posterior menor**

**Oblíquo superior**

**Oblíquo inferior**



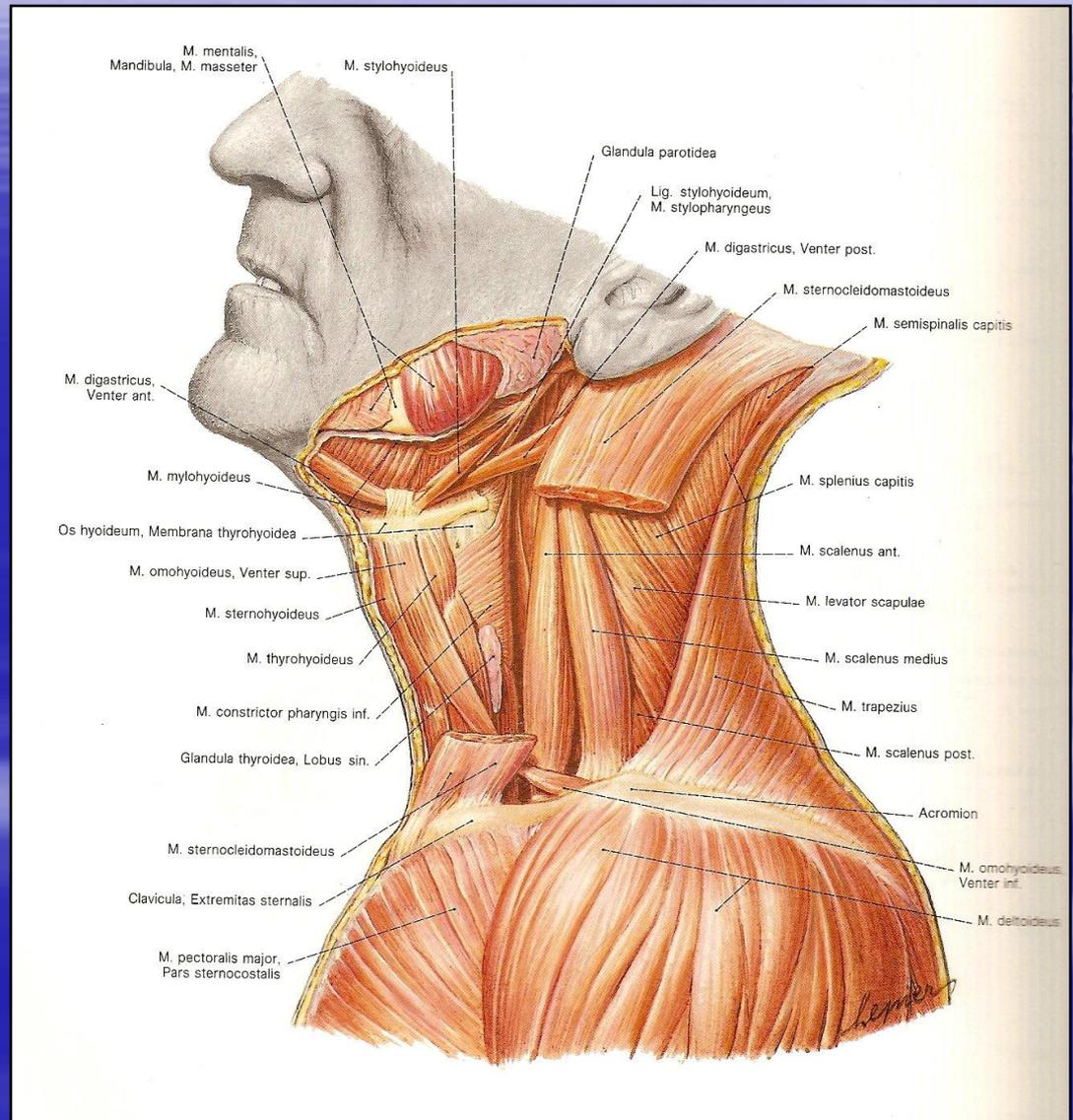

# **Grupo Pré-vertebral**

**Longo da cabeça**

**Longo do pescoço**

**Reto anterior da cabeça**

**Reto lateral da cabeça**

# Artérias e Veias

A. Carótida Comum

V. Jugular interna

V. Jugular externa

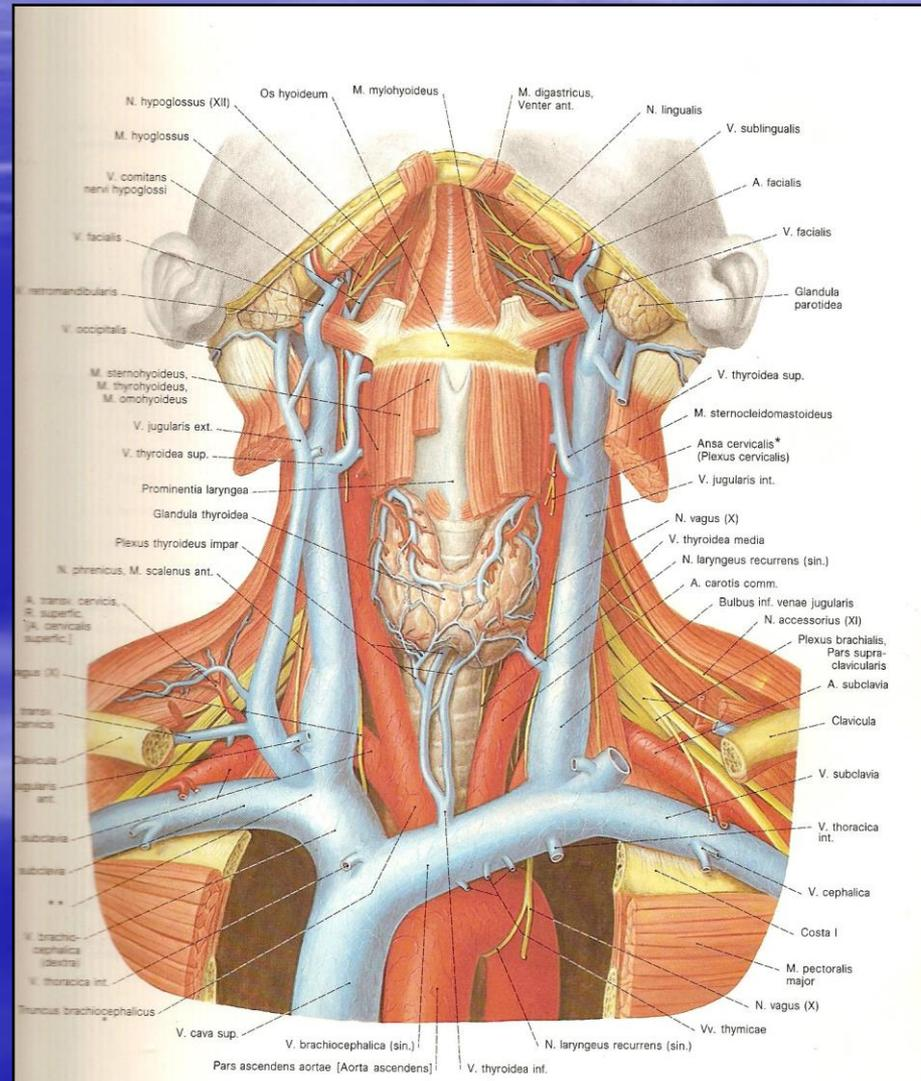

# Artérias

**Carótida interna**

**Carótida externa**

- Tireóidea superior
- Lingual
- Facial
- Occipital



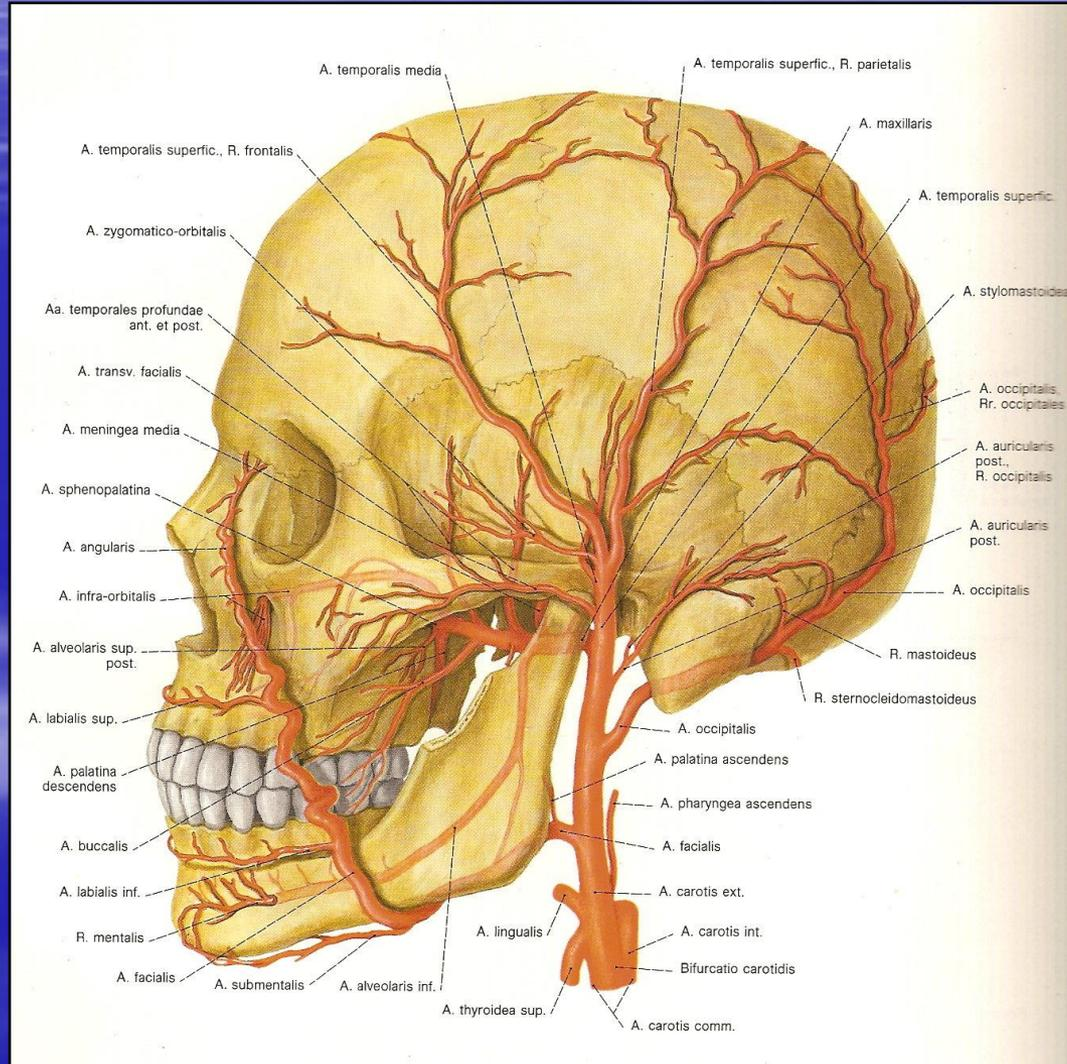

# Nervos

## Vago

- Faringícos
- Laringíco superior
- Laringíco recorrente



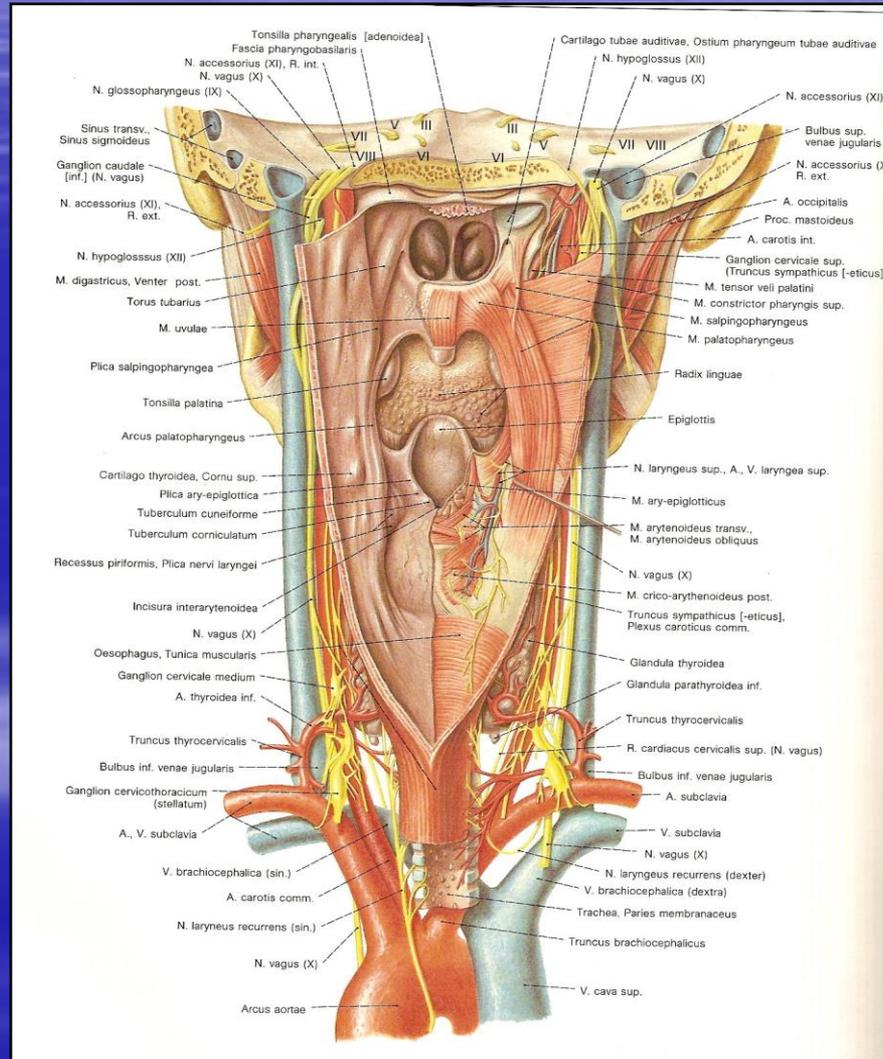

# Nervos

Acessório

Hipoglosso

Plexo cervical

Alça cervical

Frênico

Plexo braquial



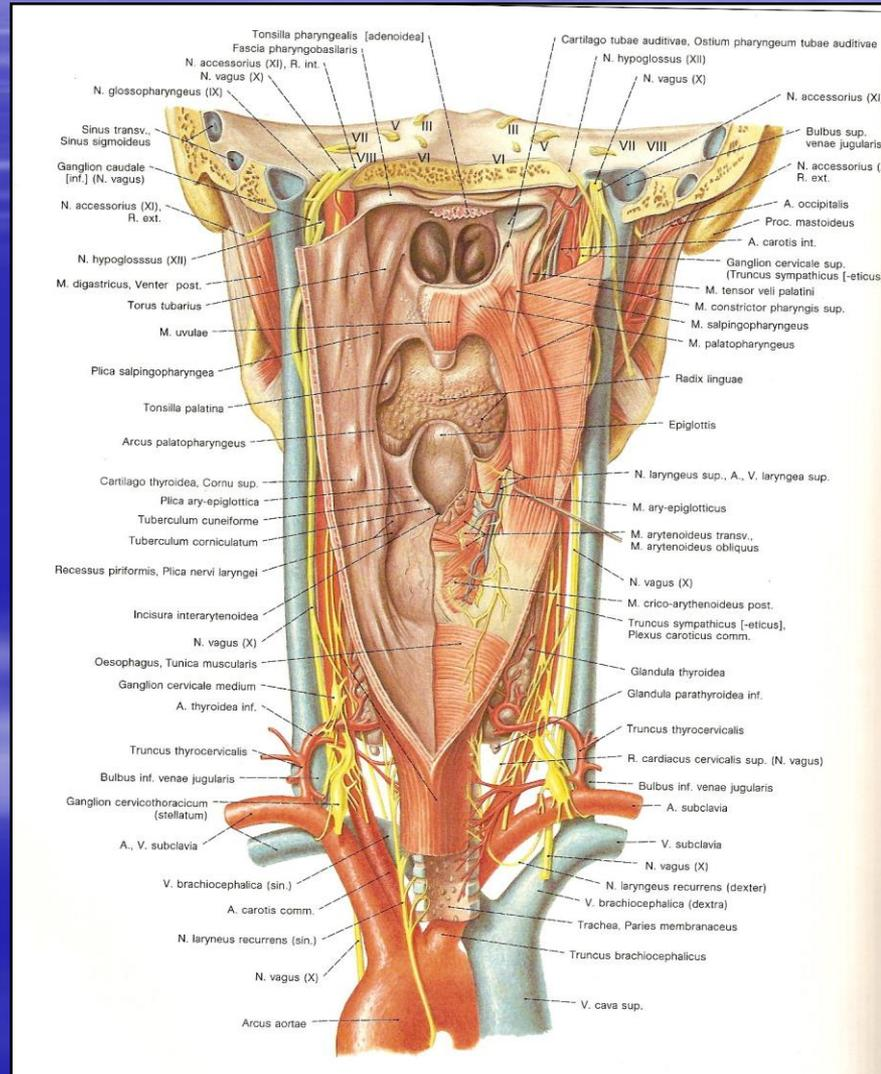

# Linfáticos

Ducto torácico

Ducto linfático direito



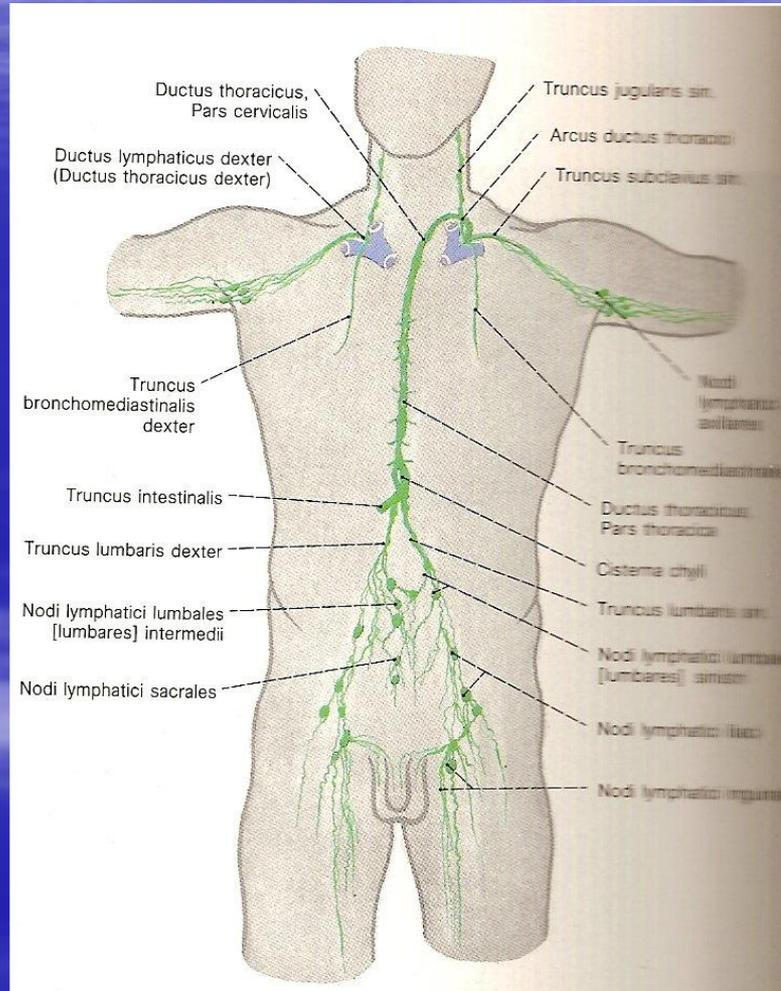

# Linfáticos

Níveis:



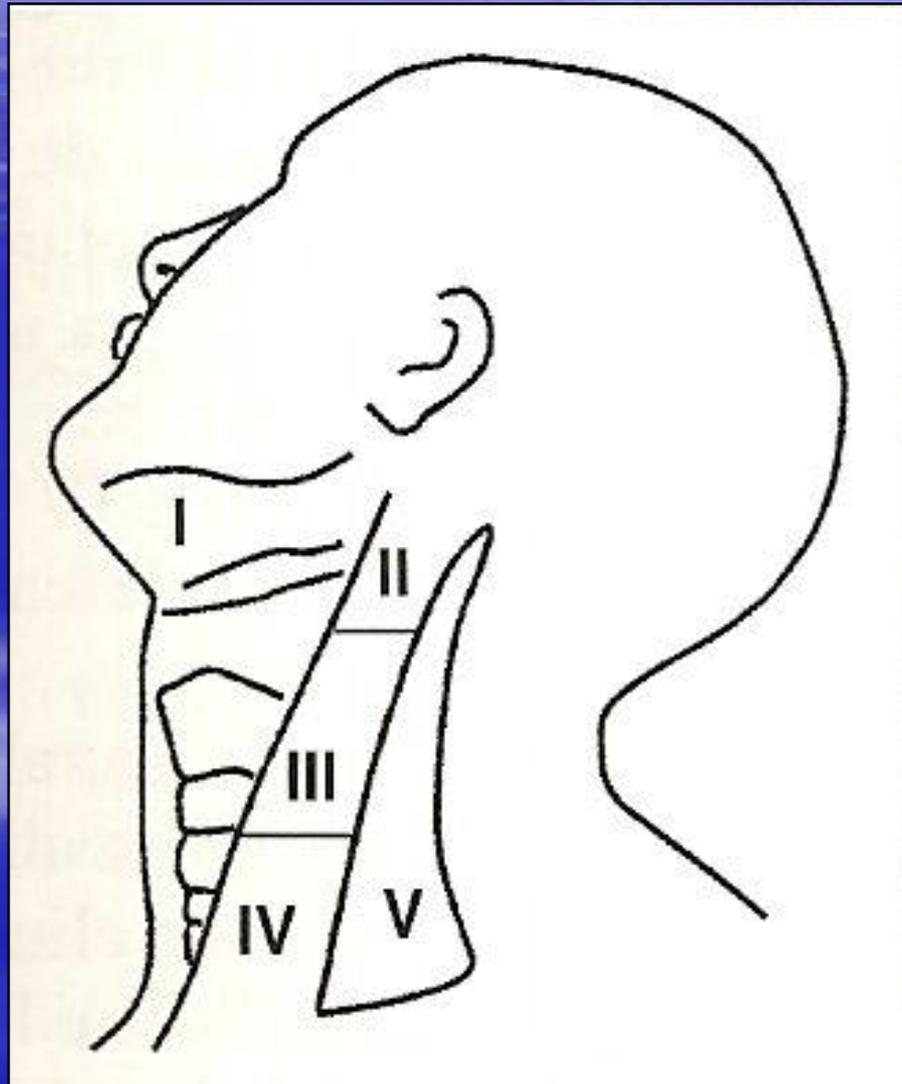

# **Referência Bibliográficas**

- 1. Carvalho, Marcos Brasilino de. Tratado de Cirurgia de Cabeça e Pescoço e Otorrinolaringologia. São Paulo: editora Atheneu, 2001.**
- 2. Sobotta Atlas de Anatomia Humana. 19. Edição. Editora Guanabara Koogan.**
- 3. Garder, Ernest., Gray, Donald J., Rahilly, Ronan O'. Anatomia. Quarta Edição. Editora Guanabara.**